

# QUISTE DE NUCK: REPORTE DE CASO

Bojanini-Betancur. JF

[ginecologia@juanfernandobojanini.com](mailto:ginecologia@juanfernandobojanini.com)

Tavera-Agudelo EA,

**Introducción:** Los defectos en el canal de Nuck son raras anomalías de los genitales femeninos. En la mayoría de los casos se detectan y reparan en niñas durante los primeros 5 años de vida.



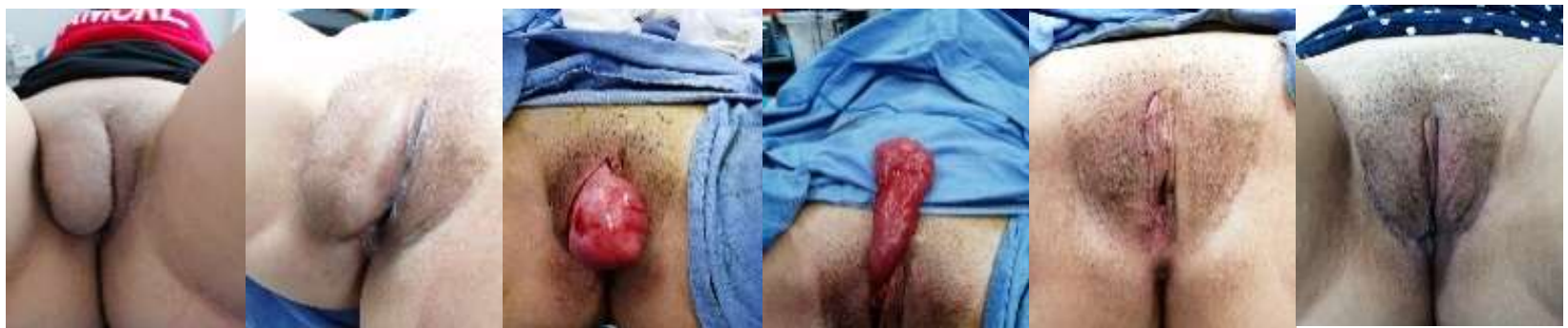

**Resumen de Historia:** Mujer de 27 años, sin hijos. Hace 4 años notó labio mayor derecho más grande, generando incomodidad con la ropa interior y las relaciones sexuales. Ecografía Enero de 2020 reporta hernia femoral sin signos de estrangulamiento. Por laparoscopia no encuentran hernia femoral ni inguinal. Se lleva a cirugía. Se hace Cistectomía. Sin complicaciones.

**Comentario:** El quiste de Nuck es raro, pero debe considerarse como diagnóstico diferencial de masas inguinales en pacientes femeninas.